



IMAGEN RADIOLOGICA DIAGNOSTICA S.A.S.

824006480

DIR : Cra 17A No. 16-17 Valledupar - Cesar

PBX : (57) 5 589 10 05 Email: info@irdsas.com



ORIGINAL

Fecha : 05/12/2019

Hora : 06:42 a.m.

Página 1/1

Vence en 30 Días

CLIENTE DEPARTAMENTO DE POLICIA DEL CESAR

NIT 800140623

Contrato: 0229-1

DIRECCIÓN CL 14 15 78

FACTURA DE VENTA FVC 744756

05 dic 2019 06:44 a.m.

Código IPS 200010077901 Plan 0229-1

Paciente 49738479 NELLY ESTHER QUINTERO PICON

Tipo: Cédula_Ciudadanía Ingreso 893936

Régimen Contributivo

Sexo Femenino

Edad 54 Años \ 0 Meses \ 22 Días

F. Nac. 13/11/1965

Dirección SAN ANTONIO DIAGONAL 20 B BIS 4H 91

Teléfono 300 335 86 80*

Estrato GENERAL

311 414 48 08

Autorización

Fec Ingreso 05/12/2019

Facturador 1065837513 - EMMANUEL POLO ESCOBAR

CÓDIGO	NOMBRE	CANT	VR UNIT	AJUSTE	VR PAC	VR ENT
PROCEDIMIENTOS DE DIAGNOSTICOS						
876802	XEROMAMOGRAFIA O MAMOGRAFIA, BILATERAL Médico : 36516795 - INGRID DALLANA AVILEZ GONZALEZ	1,00	\$ 62.135,00	\$ 0,00	\$ 0,00	\$ 62.135,00

VALOR SUBTOTAL DE SERVICIOS PRESTADOS

VALOR CUOTA DE RECUPERACION

VALOR ANTICIPO

VALOR CUOTA DE RECUPERACION RESPONSABILIDAD DEL USUARIO

VALOR DESCUENTO

VALOR TOTAL ORDEN DE SERVICIO

\$ 0,00

\$ 0,00

\$ 62.135,00

TOTAL: SESENTA Y DOS MIL CIENTO TREINTA Y CINCO PESOS CON CERO CTVS M/Cte.

REPRESENTANTE LEGAL

ACEPTADA

MINISTERIO DE DEFENSA NACIONAL
POLICIA NACIONAL

CC49738479

CASUR

Documento de Identificación

QUINTERO PICON

Apellidos

NELLY ESTHER

Nombres

CONYUGE

Parentesco con el titular

PERMANENTE CC19101063

Fecha de vencimiento

Titular

AGENTE (R)

Grado del Titular



REPUBLICA DE COLOMBIA

IDENTIFICACION PERSONAL

CEDULA DE CIUDADANIA

49.738.479

NUMERO

QUINTERO PICON

APELLIDOS

NELLY ESTHER

NOMBRES

[Handwritten signature]



13-NOV-1965

302644322

Fecha da nacimiento

Número de Carné

O+

F

GS. RH

Sexo

SANIDAD

INDICE DERECHO



FECHA DE NACIMIENTO
VALLEDUPAR
(CESAR)

13-NOV-1965

LUGAR DE NACIMIENTO

1.61

ESTATURA

O+

G.S. RH

F

SEXO

15-MAY-1985 VALLEDUPAR

FECHA Y LUGAR DE EXPEDICION

[Handwritten signature]
REGISTRADORA NACIONAL
ALMAREZ PARRA LOPEZ

INDICE DERECHO



A-1200109-37116594-F-08497394-9-20040427

0054404115A 62 135401351

MAMOGRAFIA

Fecha: 05-12-19

DATOS PERSONALES

Nombre del paciente: MARY QUINTERO

Nº Identificación: 49780479

Edad: 54

DATOS CLINICOS

Motivo del presente estudio

Control

SI ☐

NO ☒

Sensación de Masa

SI ☐

NO ☒

Mama Der. ☐

Mama Izq. ☐

Dolor

SI ☐

NO ☒

Mama Der. ☐

Mama Izq. ☐

Secreción por el pezón

SI ☐

NO ☒

Mama Der. ☐

Mama Izq. ☐

Estudio pre-quirúrgico

SI ☐

NO ☒

Mama Der. ☐

Mama Izq. ☐

Antecedentes de Cáncer de Mama en la Familia

SI ☐

NO ☒

En caso Afirmativo

Abuela ☐

Madre ☐

Hermana ☐

Tía ☐

Antecedentes Quirúrgicos

SI ☐

NO ☒

En caso Afirmativo señale la Causa

Estética ☐

Quistes ☐

Biopsia ☐

Otras Masas ☐

Conoce el resultado de la Patología Biopsia practicada?

SI ☐

NO ☒

Cual?

Está recibiendo Terapia Hormonal?

SI ☐

NO ☒

En caso Afirmativo desde Cuando?

Paciente con estudios anteriores?:

SI

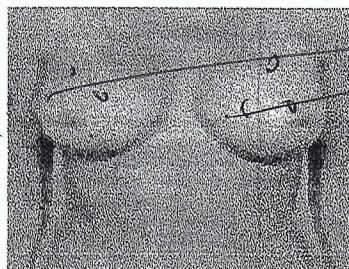


NO



Técnico: Señalar el sitio de cicatrices o de masas palpables.

Rx. CASY
Ag P
anawani



junars

Diligenciado por:

FECHA: 05 DE DICIEMBRE DE 2019.

NOMBRE : NELLY ESTHER QUINTERO PICON.
IDENTIF : 49738479.
EDAD : 54 AÑOS.
ESTUDIO : MAMOGRAFIA BILATERAL.
ORDENADOR : DEPARTAMENTO DE POLICIA DEL CESAR P Y P

Mamas de mediano tamaño de aspecto fibroadiposo y escaso remanente glandular.

No se visualizó acúmulo microcalcificación sospechosa de malignidad, ni imagen espiculada ni distorsiva al momento del estudio.

Ganglio axilar izquierdo con hilio graso conservado.

Piel, tejido celular subcutáneo y areola sin alteraciones.

CONCLUSIÓN:

- BI-RADS 1.
- Estudio mamográfico dentro de los límites normales benigno.

RECOMENDACIÓN: Se sugiere estudio mamográfico anual.

Atentamente;



DR. INGRID DALLANA AVILEZ GONZALEZ.

Medico Radiólogo.

R.M. 20564-04.

FF.